أَغْضَاءُ الْجِسْمِ بِالْعَرَبِيَّةِ



#arabicannur



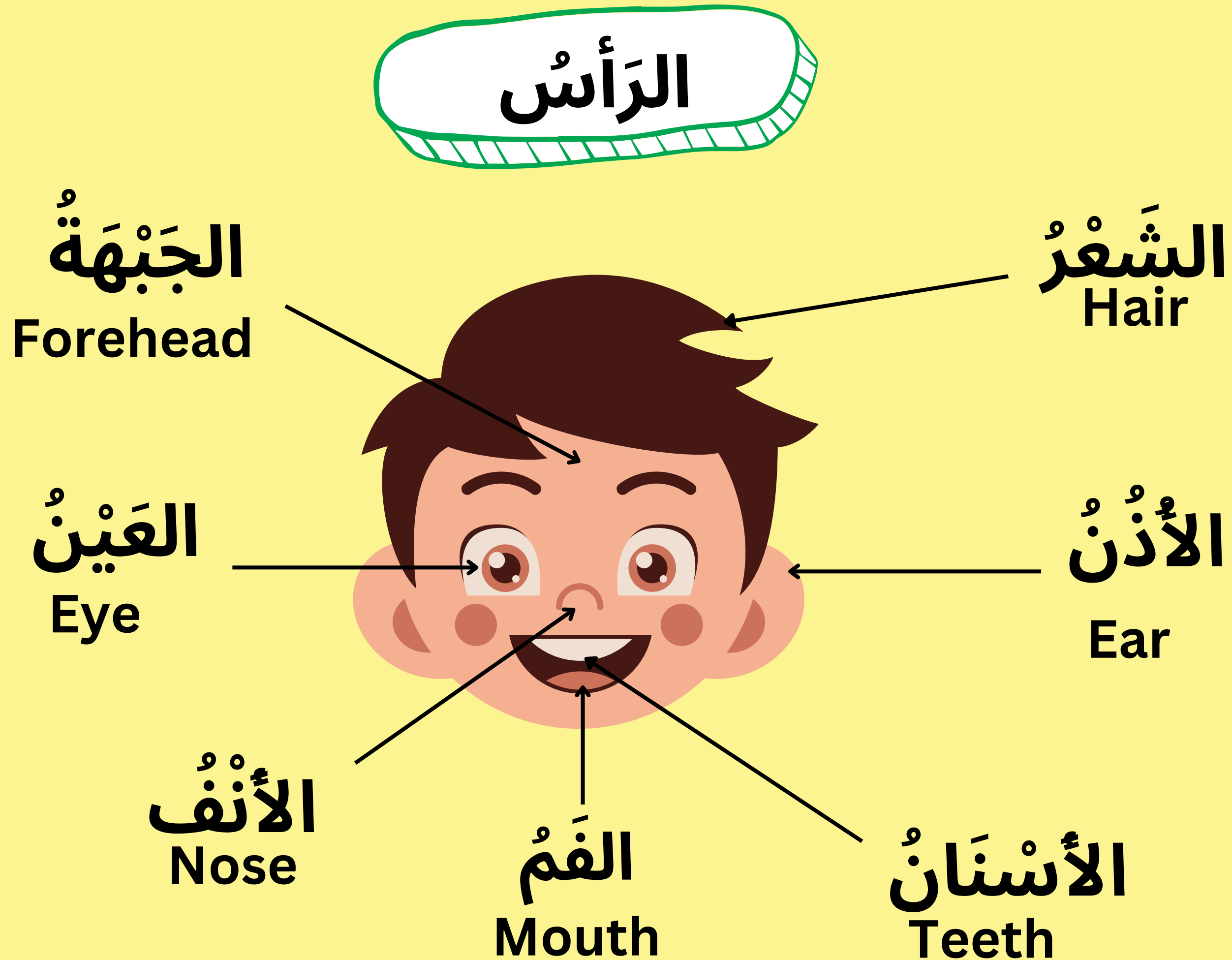

أَطْرَافُ الْعُلْيَا

الصَّدْرُ
Chest

العُنُقُ
Neck

الْيَدُ
Hand

الثَدْيُ
Breast

البَطْنُ
Stomach

السُّرَّةُ
Navel

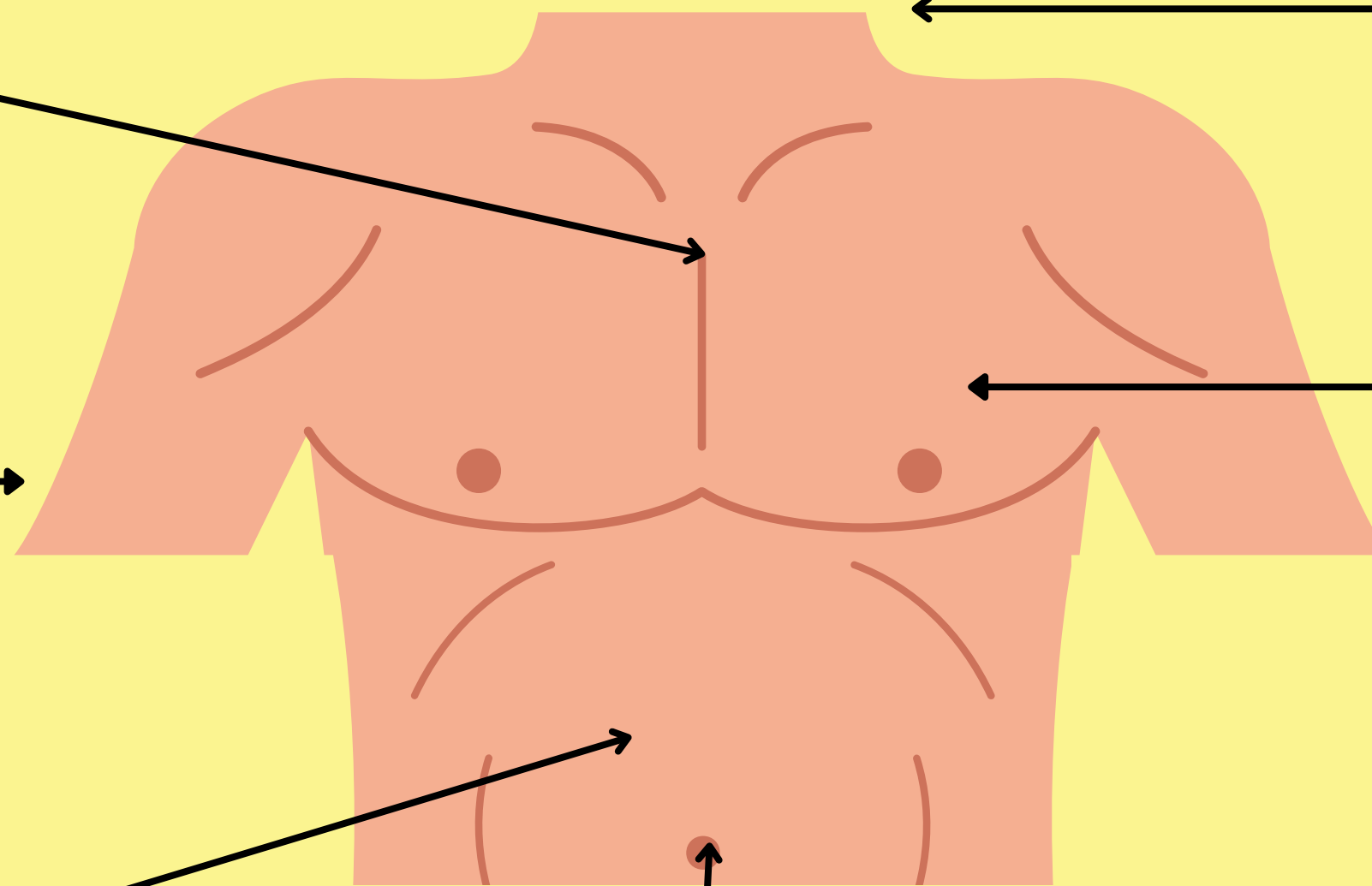

أُظْرَافُ السُّفْلَى

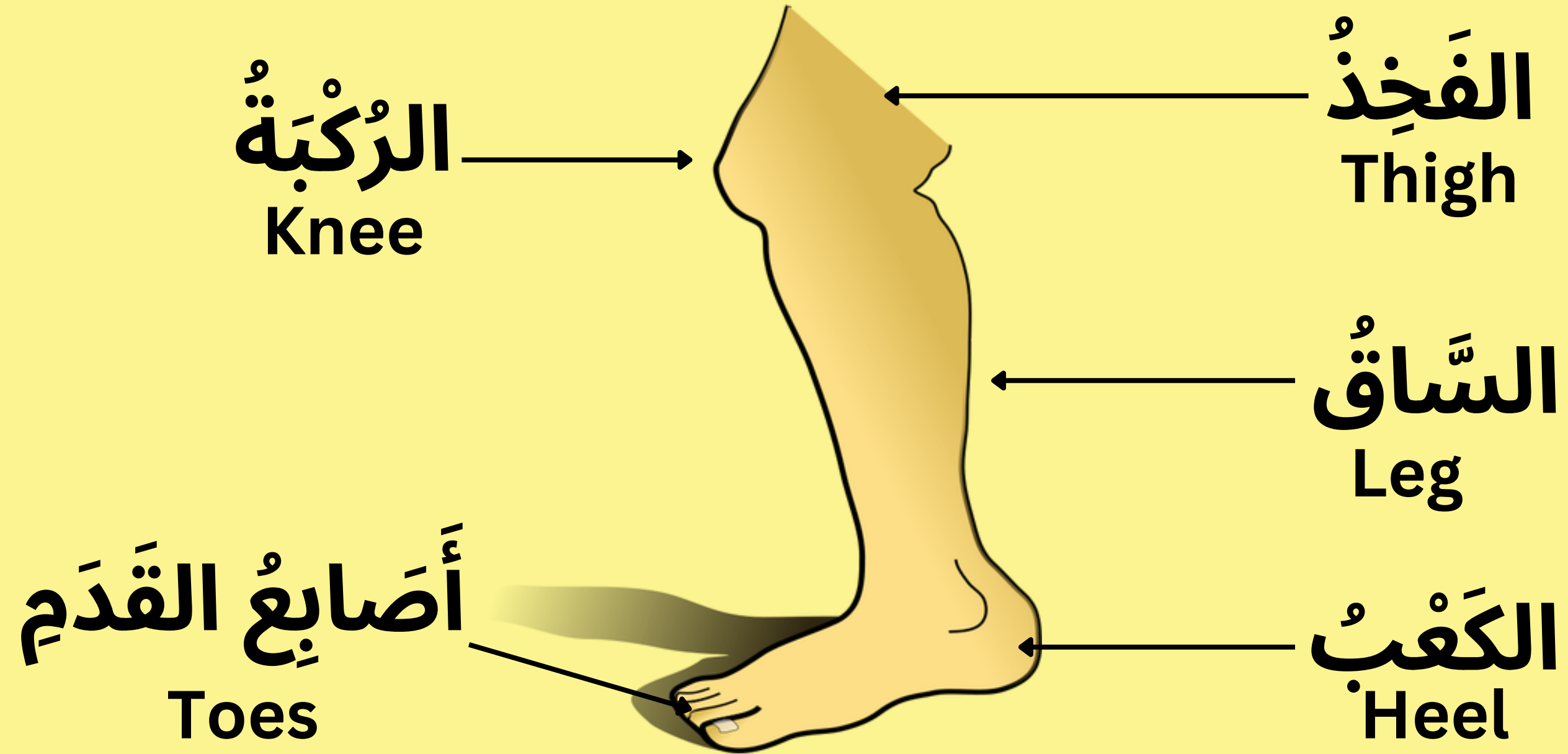

الجهاز الهضمي

المَرى
Esophagus



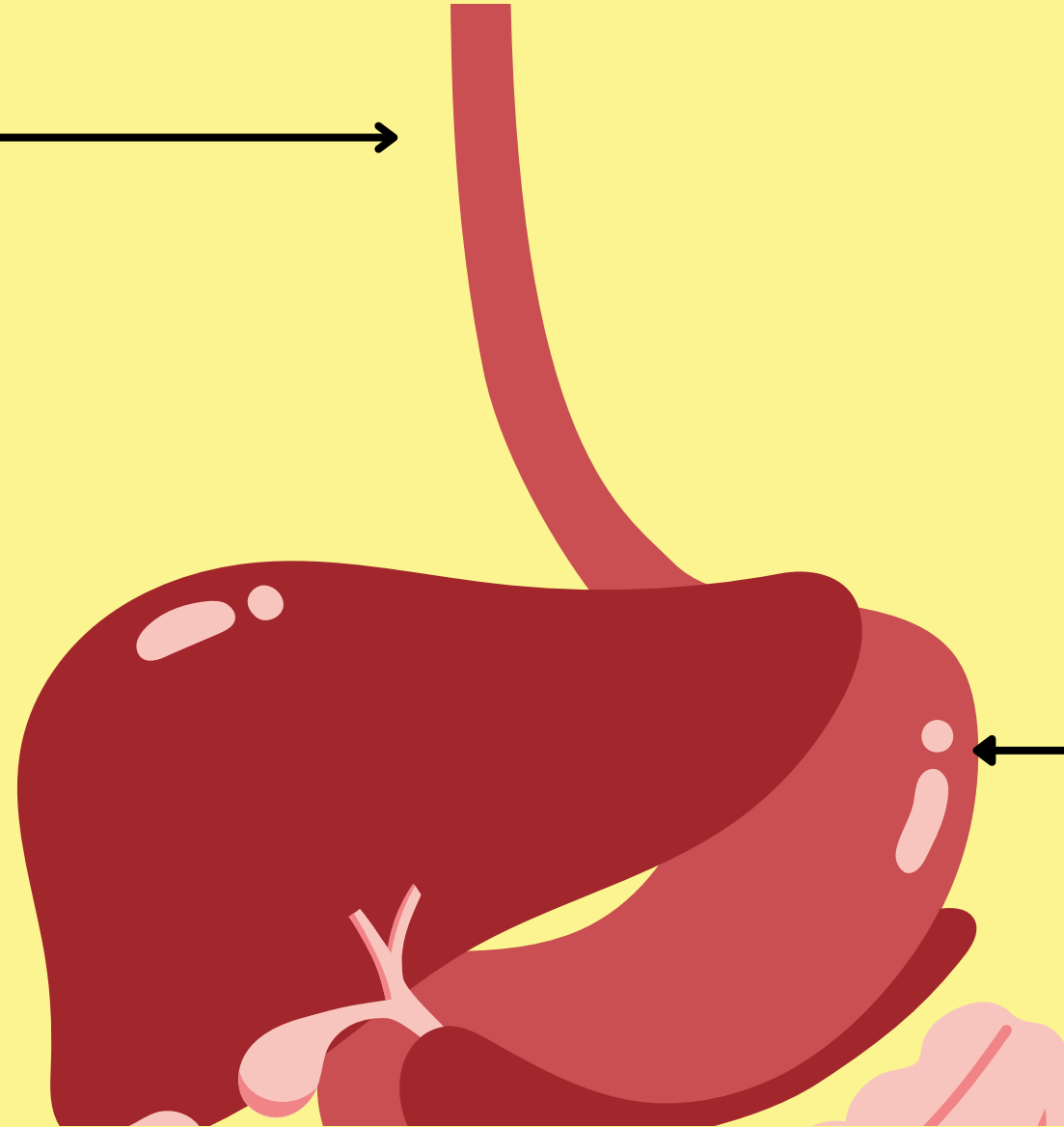

المِعْدَة
Stomach

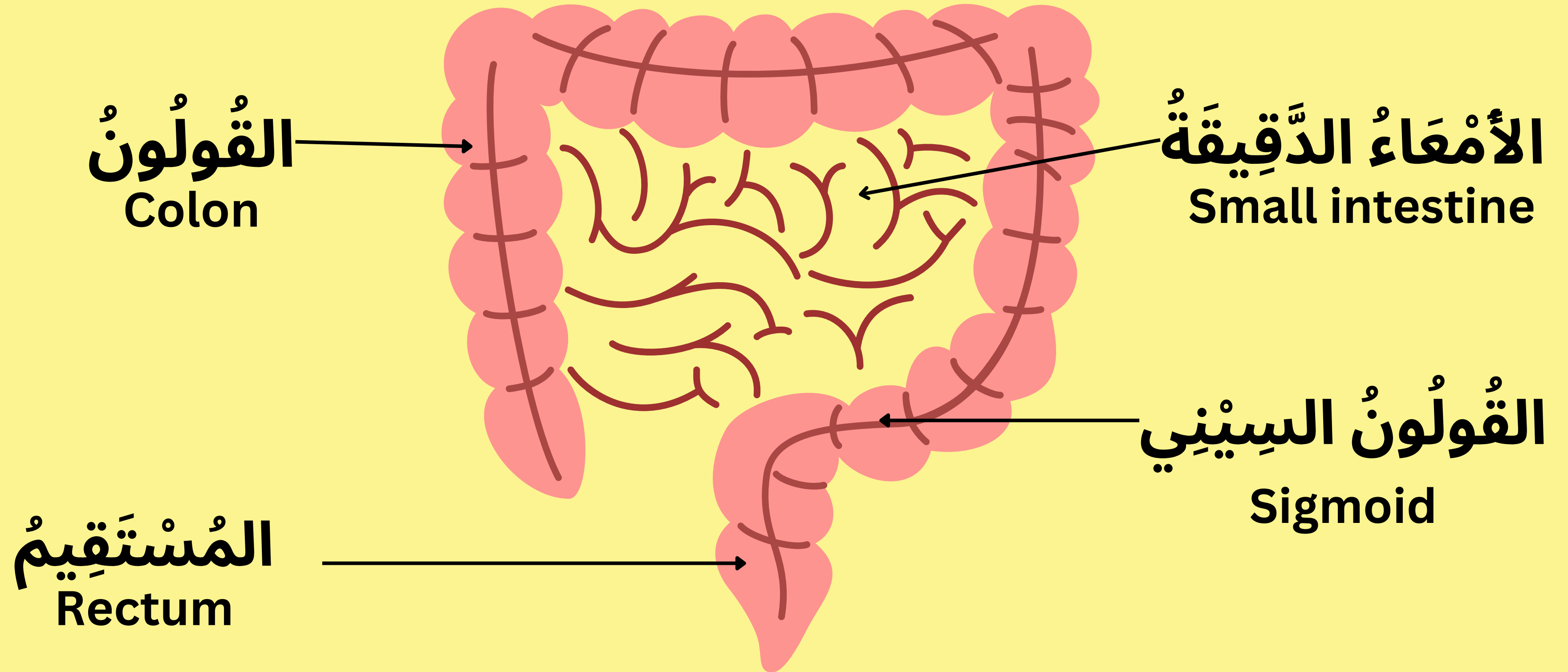

المَسَالِكُ البُولِيَّةُ

الكُلْيَةُ
Kidneys

الحَالِبُ
Ureter

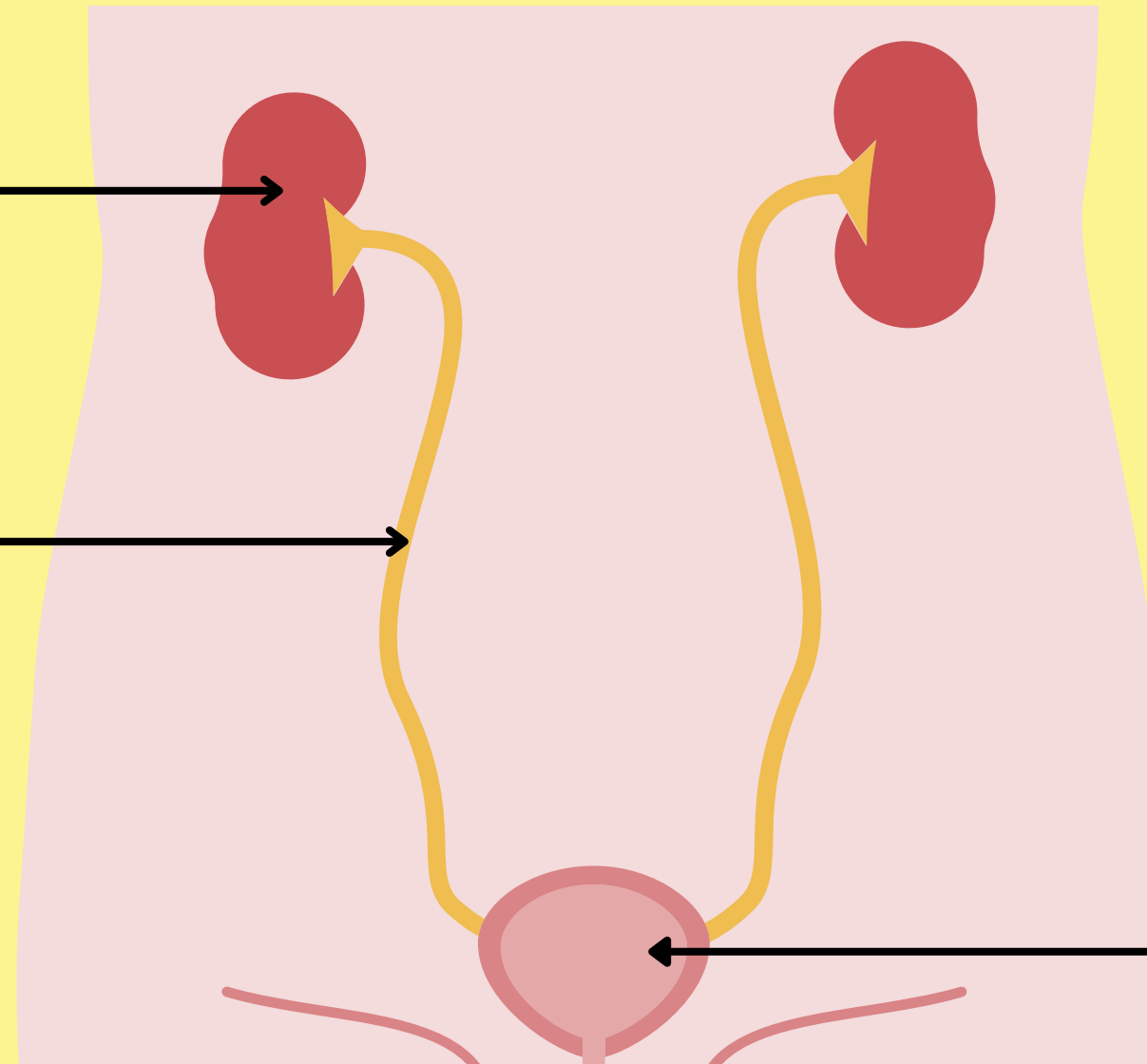

المَثَانَةُ
Urinary Bladder

الجهاز التنفسي

القَصْبَةُ الهَوَائِيَّةُ

Trachea



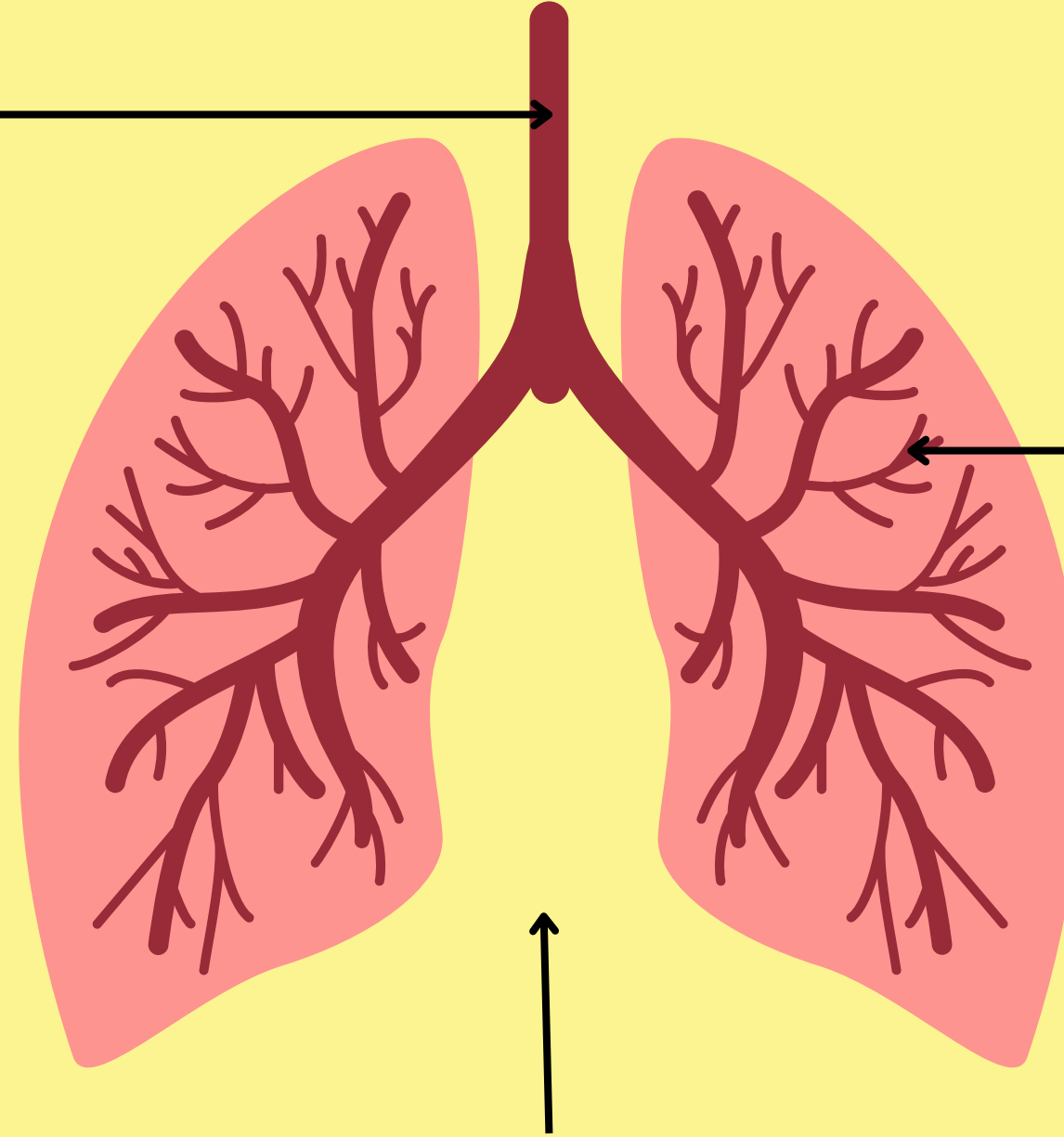

الرئة
Lung

الجهاز الدوري

الْوَرِيدُ
Vein

الْقَلْبُ
Heart

الشِّرْيَانُ
Artery



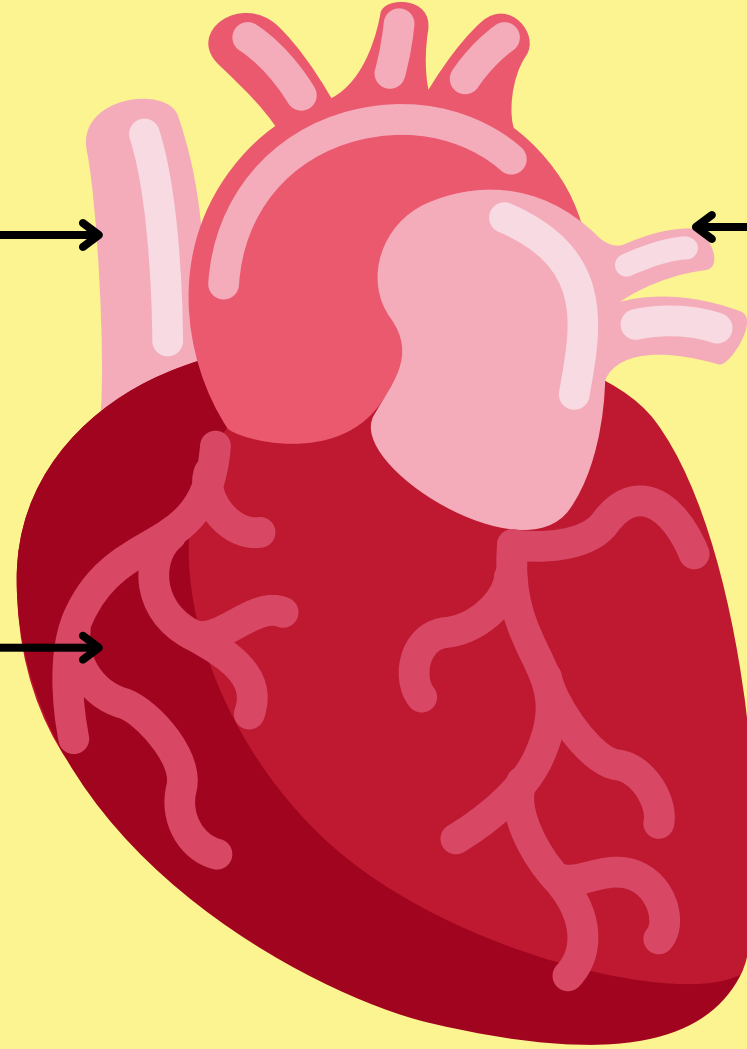

الجهاز التناسلي عند المرأة

قناة فالوب
Fallopian Tubes

المبيض
Ovary

الرحم
Womb

المهبل
Vagina

عنق الرحم
Cervix



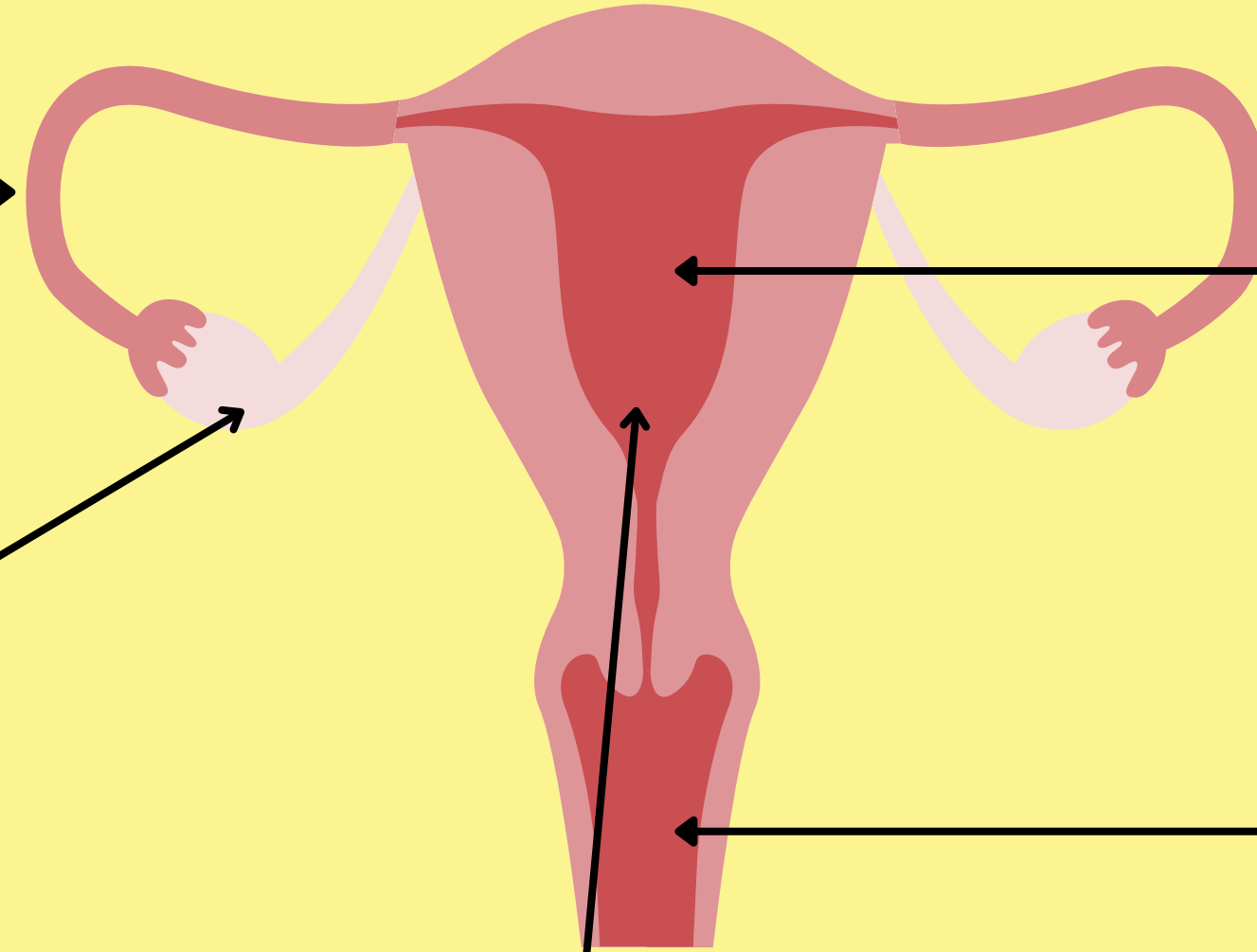

الجهاز التناسلي عند الرجل

القضيب \ الذكّر
Penis



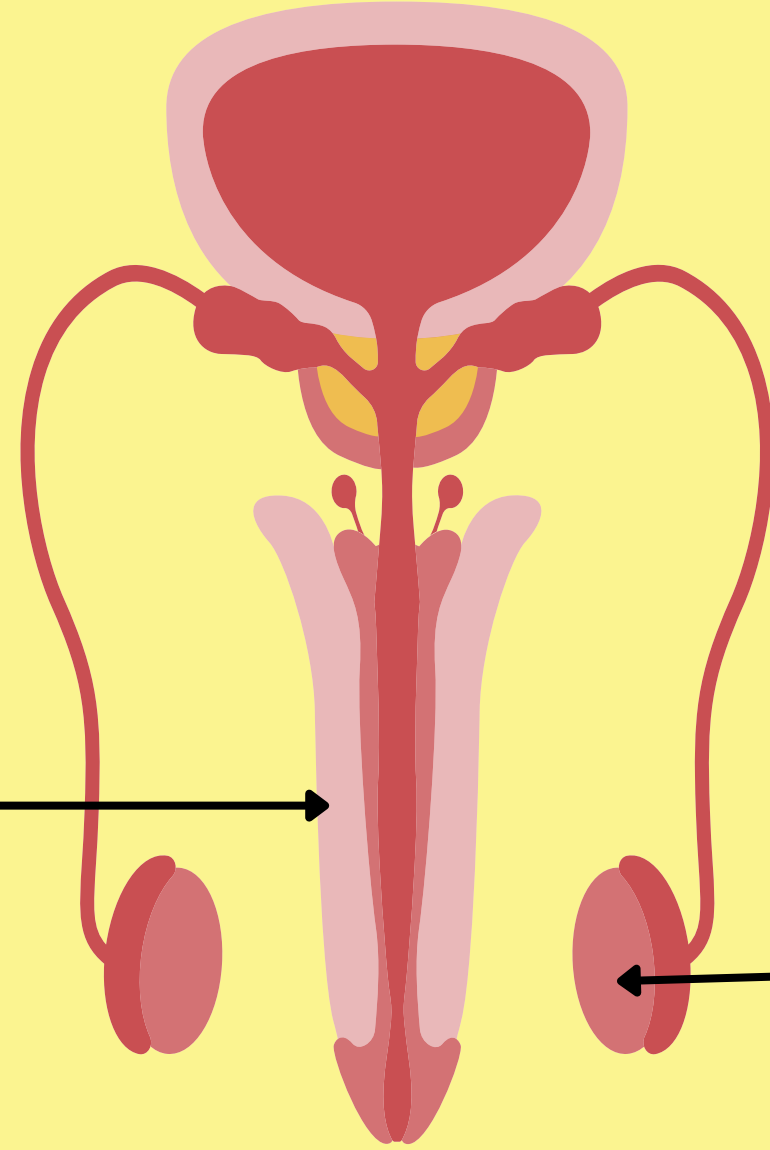

الخصية
Testis